

Reunión Clínico Patológica. Noviembre 2010

Dra. Ana D. Mori Estevez.



Autopsia A-10-337

Nombre :Luis Fleites Dueñas.

HC.089231

55 años

Diagnósticos clínicos finales:

CDM-Insuficiencia Respiratoria Aguda

CIM-Metástasis Múltiples.

CBM-Neoplasia de vejiga

- ◆ **B-09-3442**: Fragmentos de tejido fibromuscular escasos en los que no se obs. Glándulas prostáticas asociado a material necrótico, abundante material hemático y células inflamatorias. No útil para diagnóstico. Favor biopsiar nuevamente.

- ◆ **B-09-4283:** Carcinoma de células transicionales G III infiltrante, con marcada necrosis y diferenciación glandular focal que recuerda los conductos prostáticos. No se identifica tejido prostático ni epitelio de vejiga conservado. La posibilidad de un tumor prostático no debe ser descartada. Se sugiere estudiar minuciosamente.

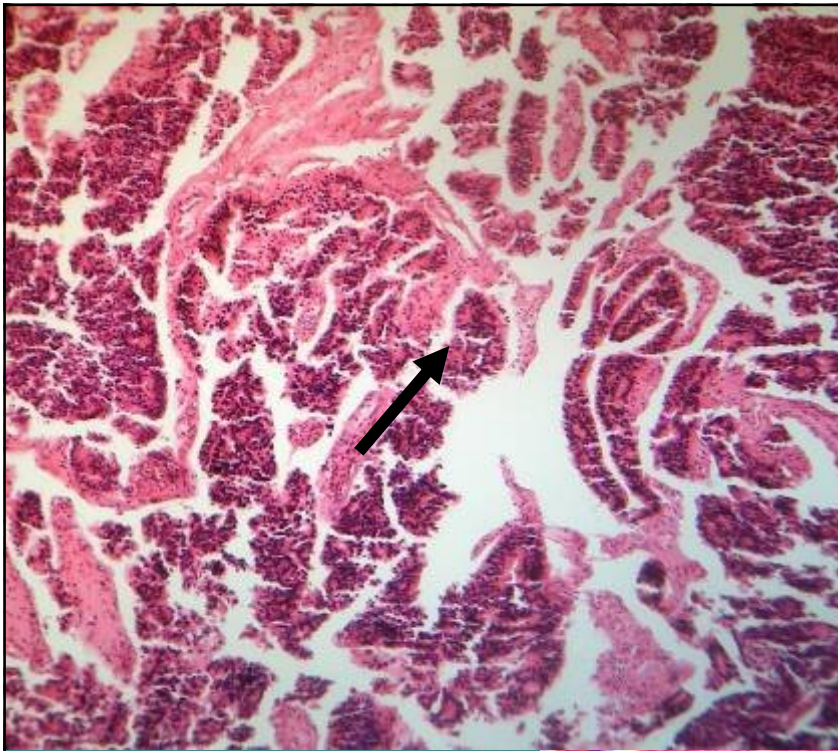

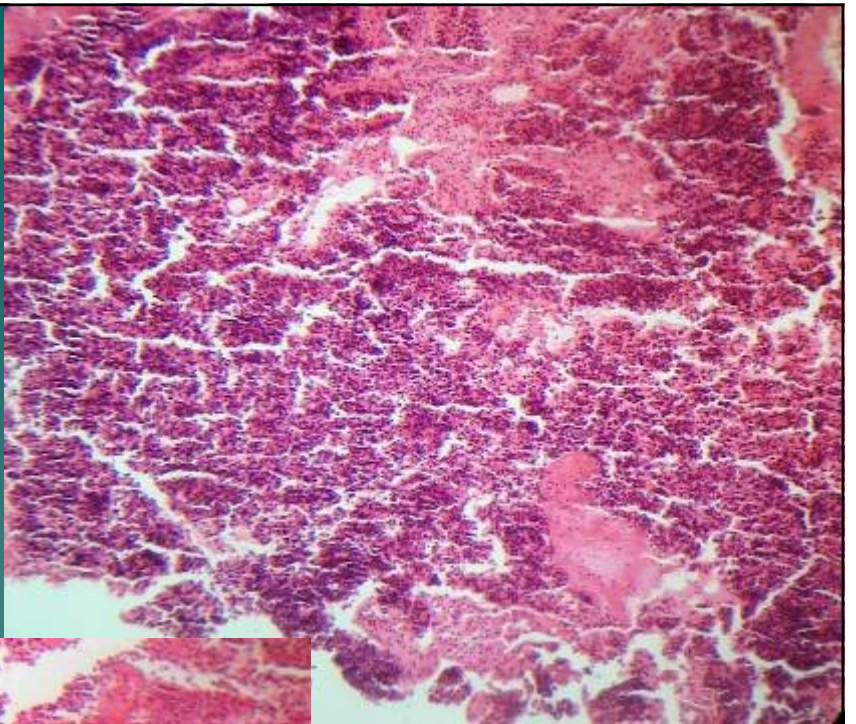

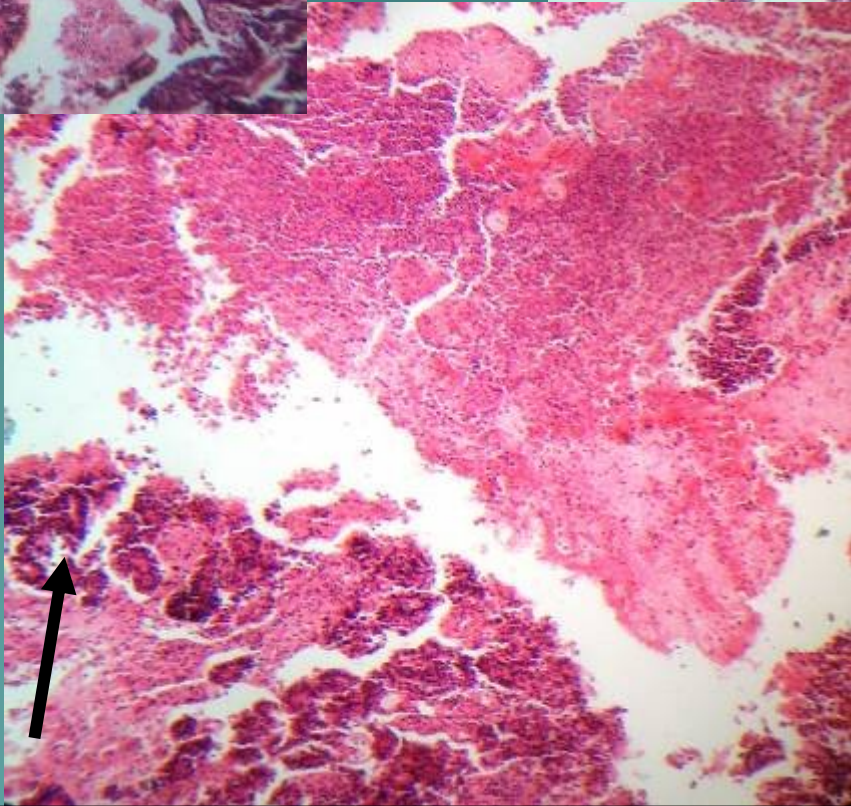

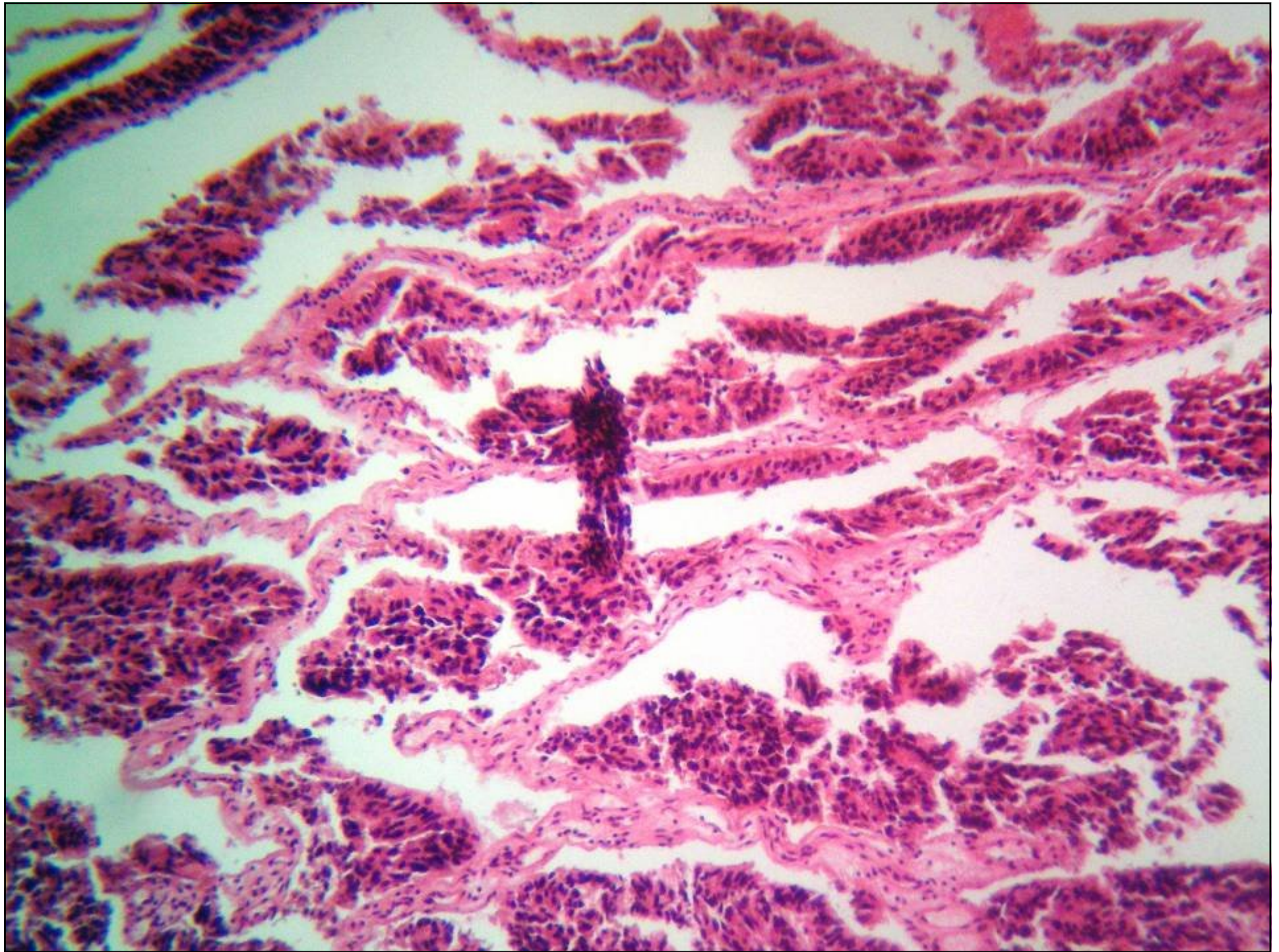

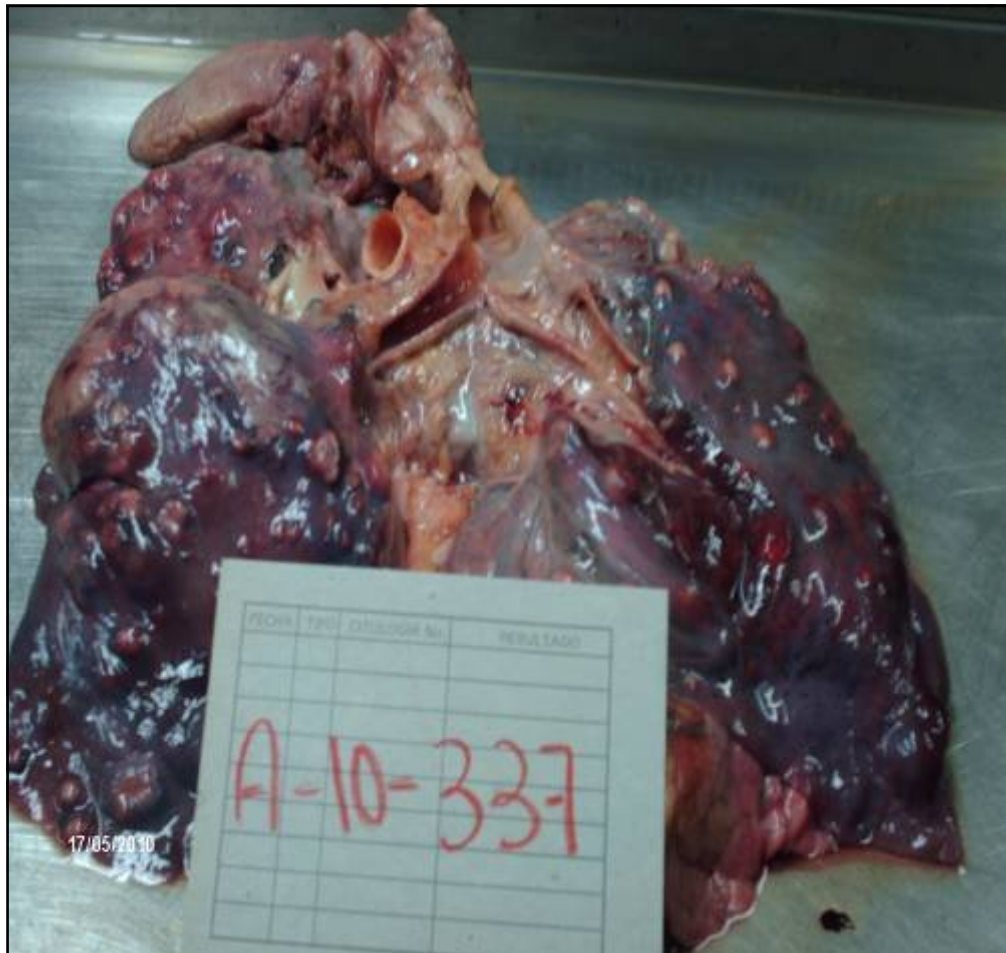

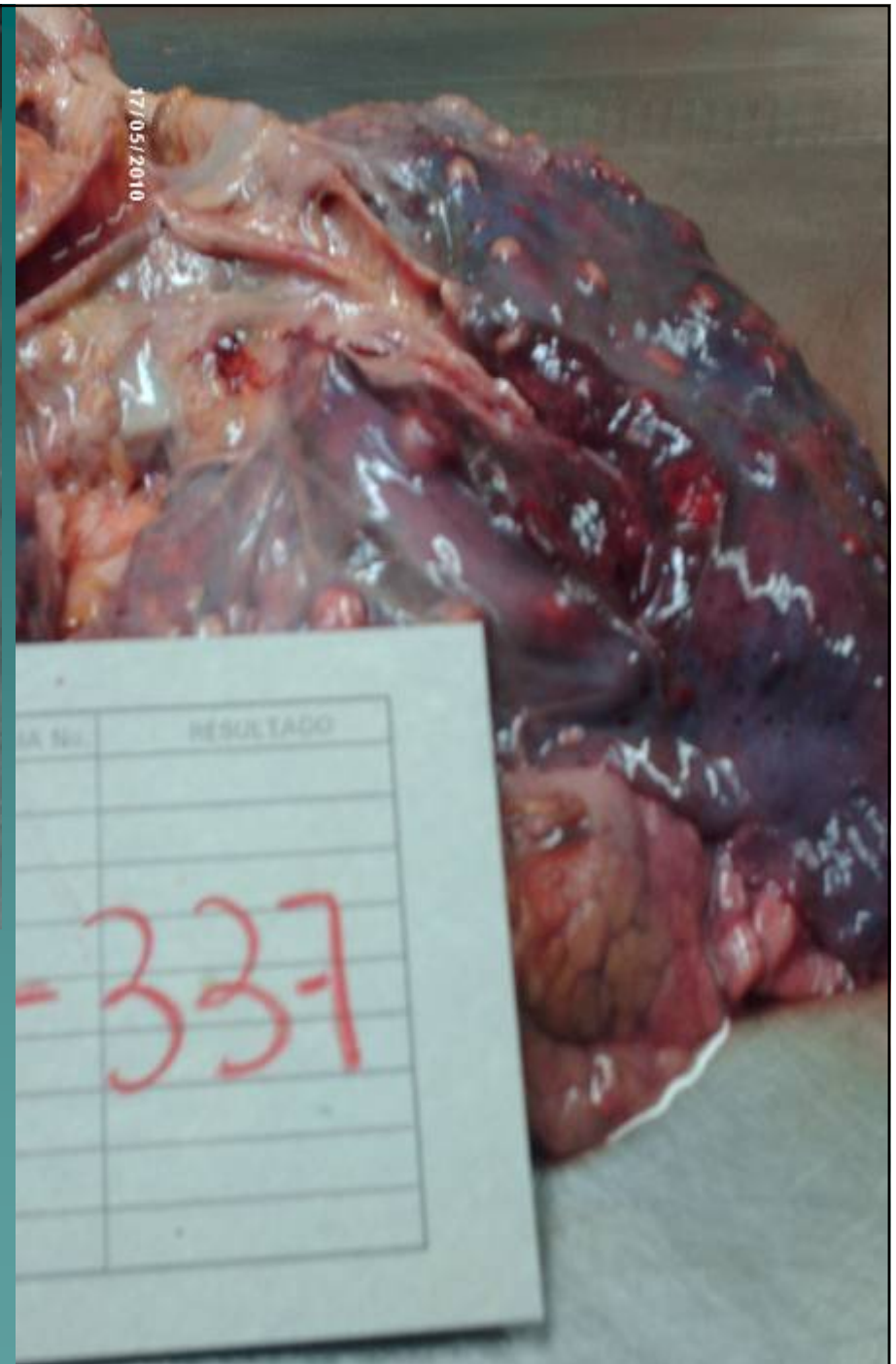

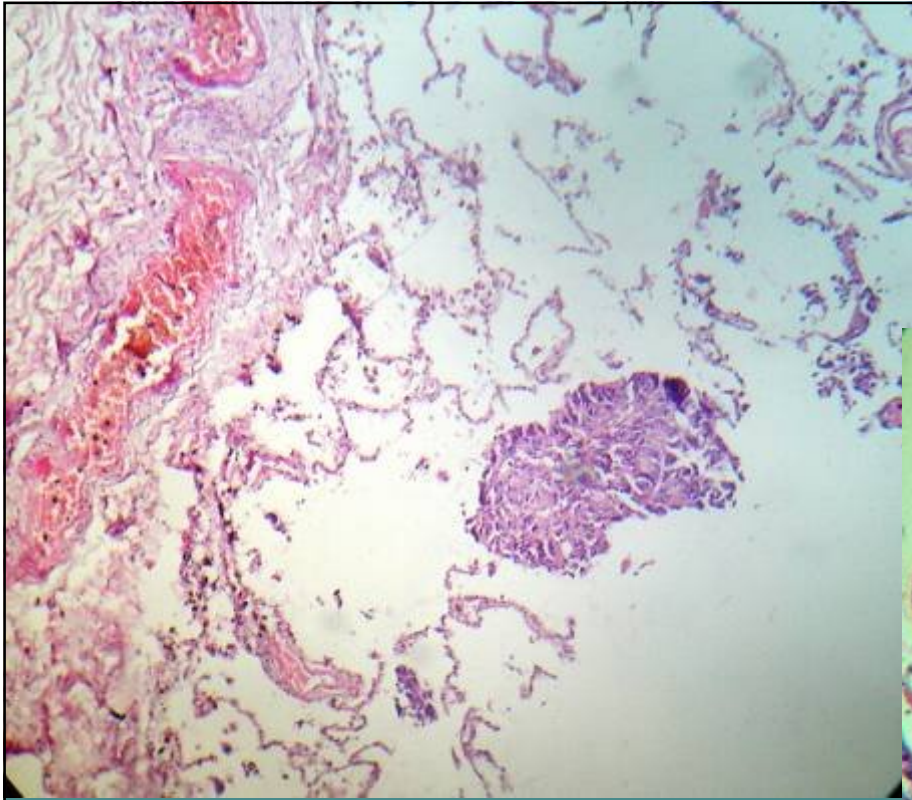

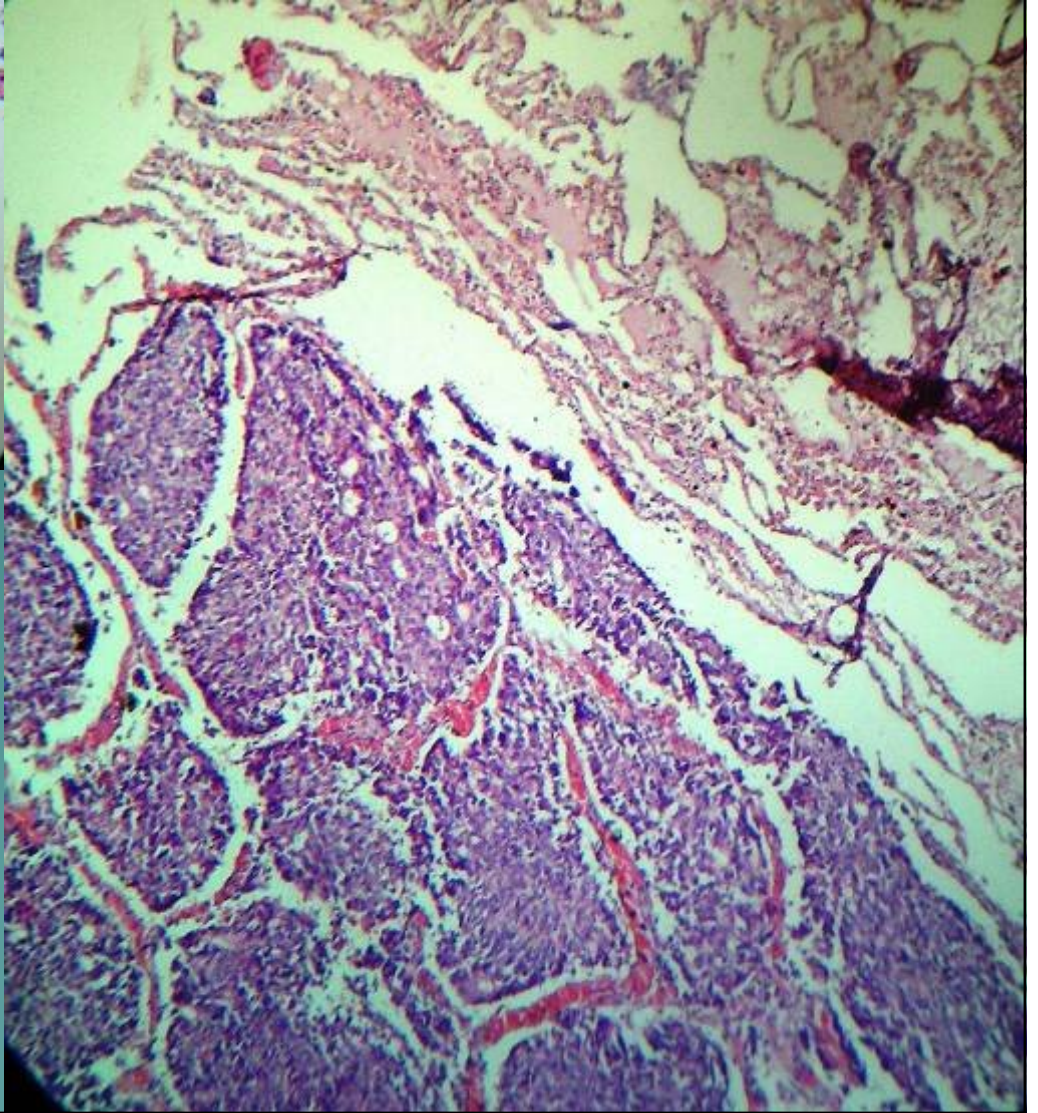

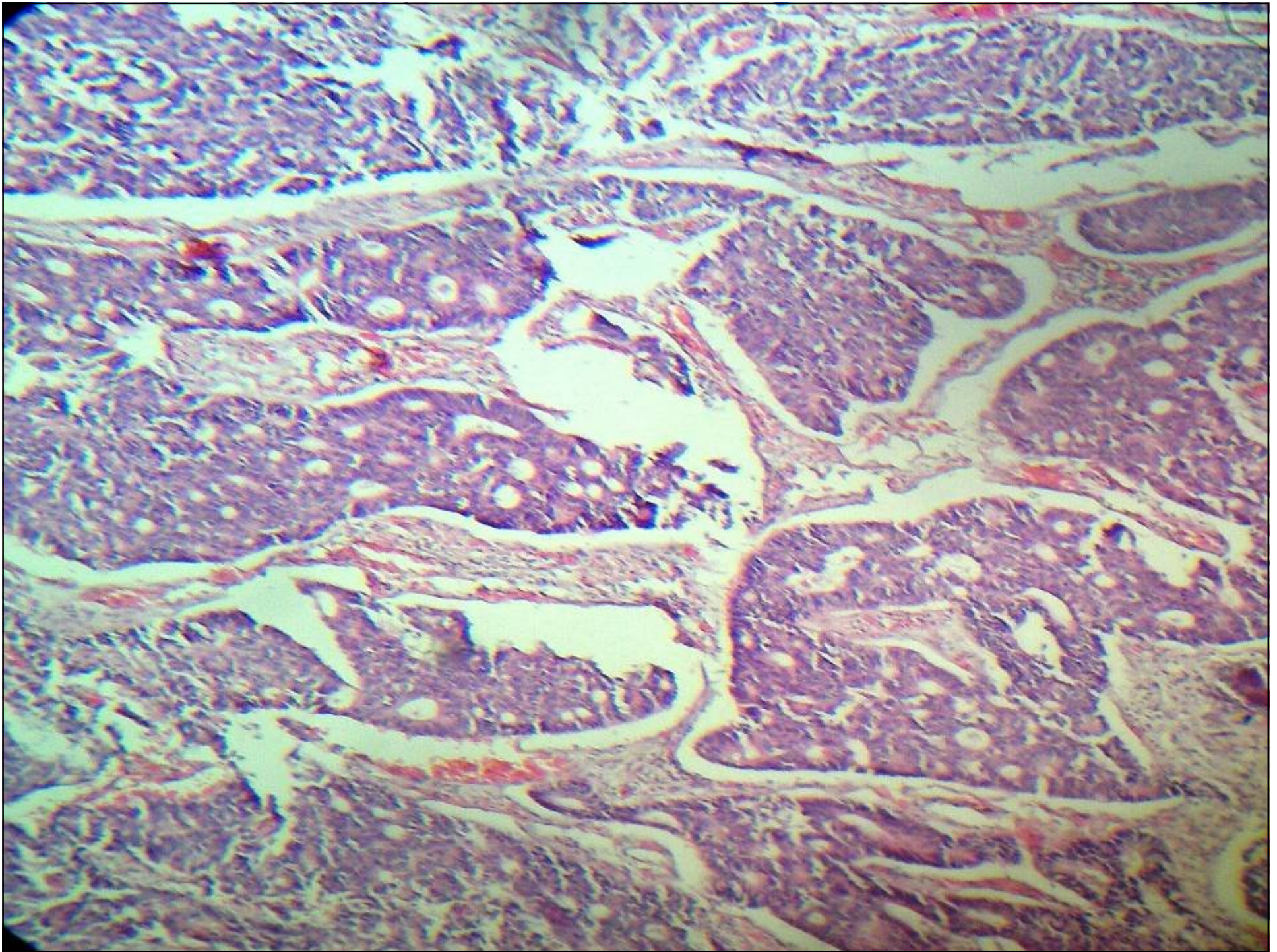

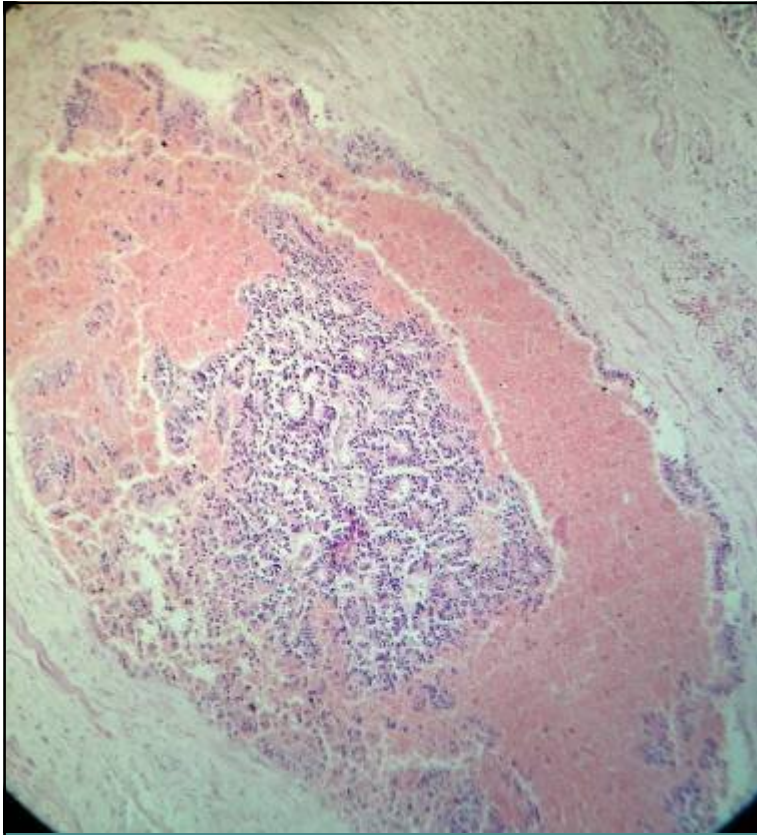

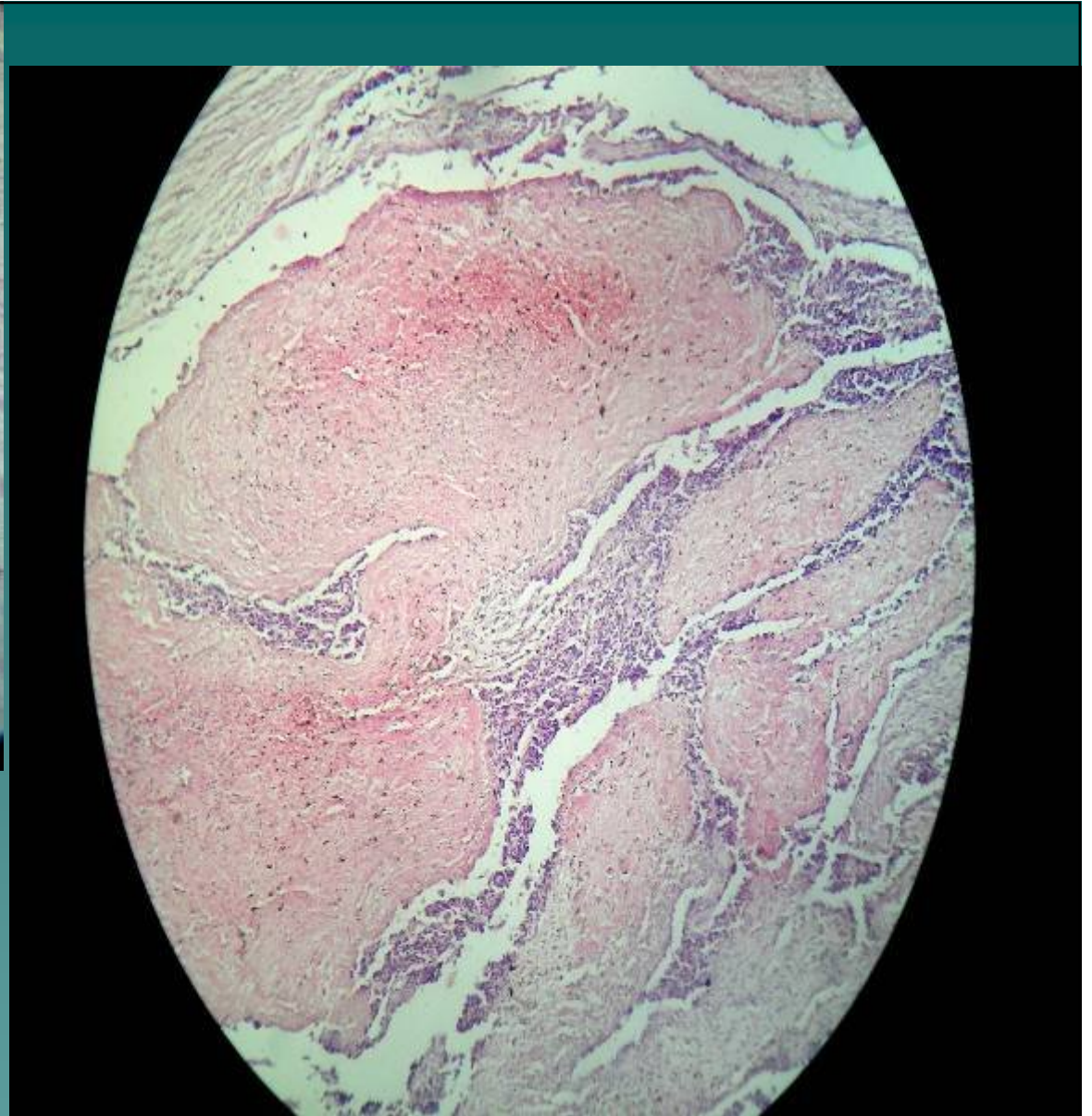

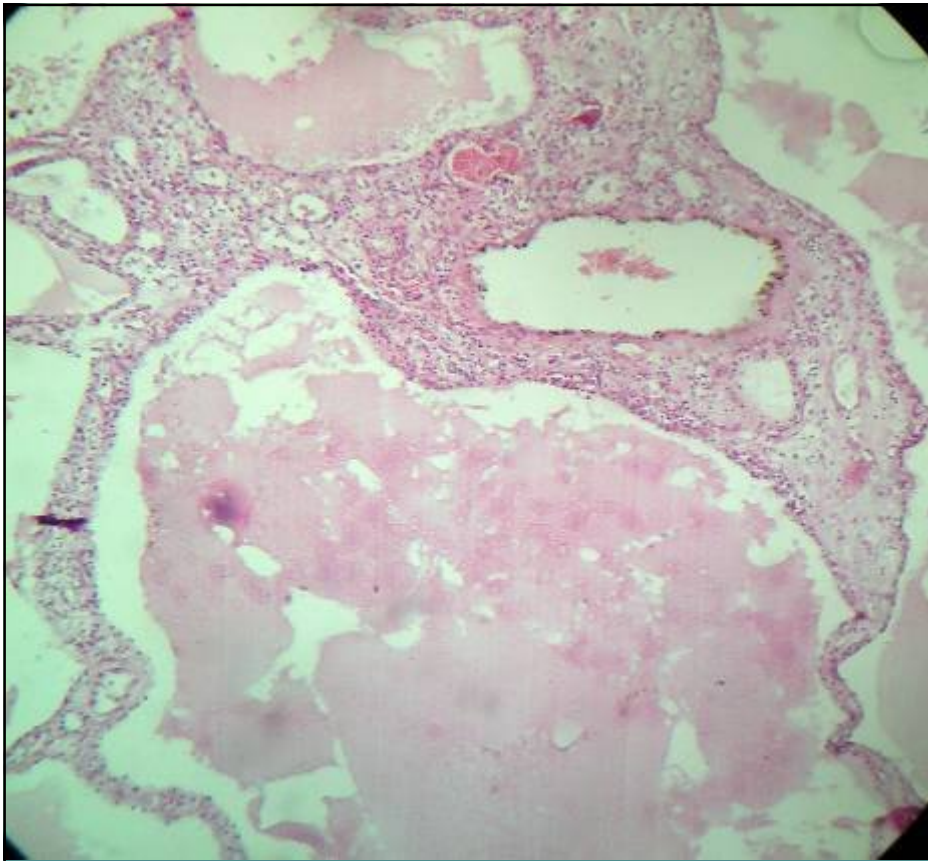

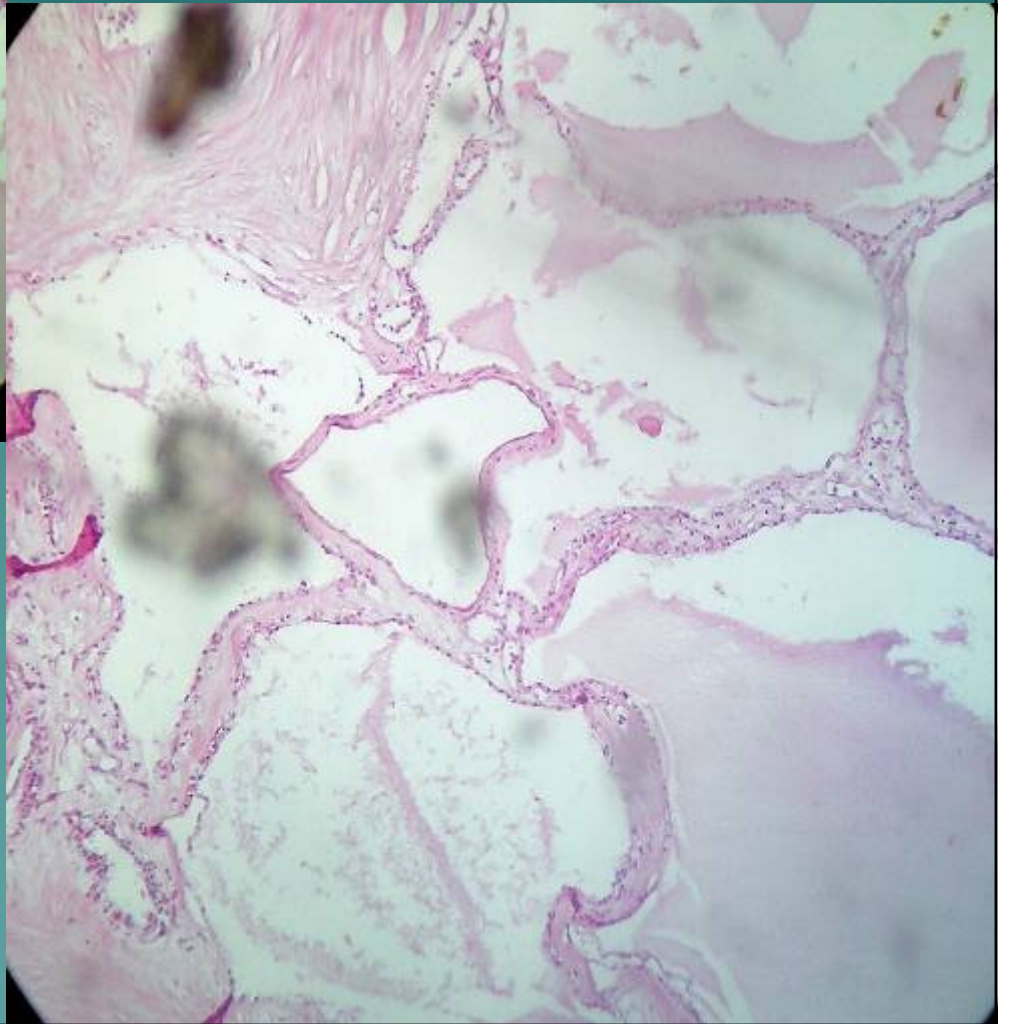

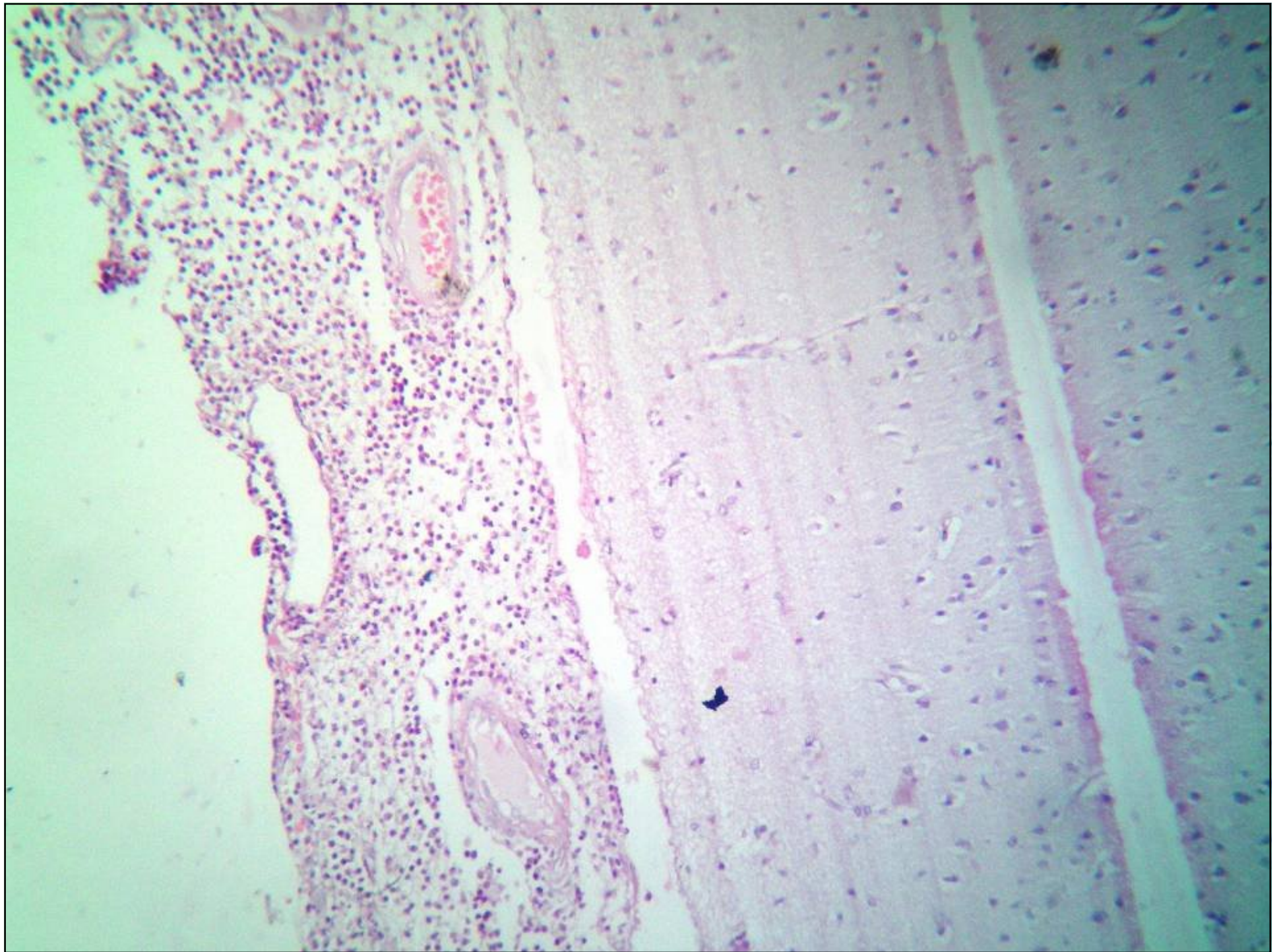

Conclusiones Anatomopatológicas

- ◆ CDM-Hipertensión endocraneana.
 - ◆ CIM-Meningoencefalitis bacteriana.
 - ◆ CBM- Adenocarcinoma de la próstata,infiltrante en vejiga con extensa necrosis y hemorragia.
 - ◆ CC- Metástasis pulmonares múltiples.
- 

- A stylized teal mountain silhouette is located in the bottom right corner of the slide, adding a decorative element to the background.

Otros Diagnósticos

- ◆ Edema y congestión pulmonar moderados.
- ◆ HEC dada por aplanamiento universal de circonvoluciones ,hernia supracallosa y uncal derechas.
- ◆ Ureterohidronefrosis bilateral a predominio de RD.
- ◆ Cistadenoma multiquístico del páncreas de 6 cms.
- ◆ Esofagogastritis aguda.
- ◆ Hepatitis reactiva.
- ◆ Enfermedad diverticular no complicada.

