

Boletín bibliográfico

Julio 2024 2024



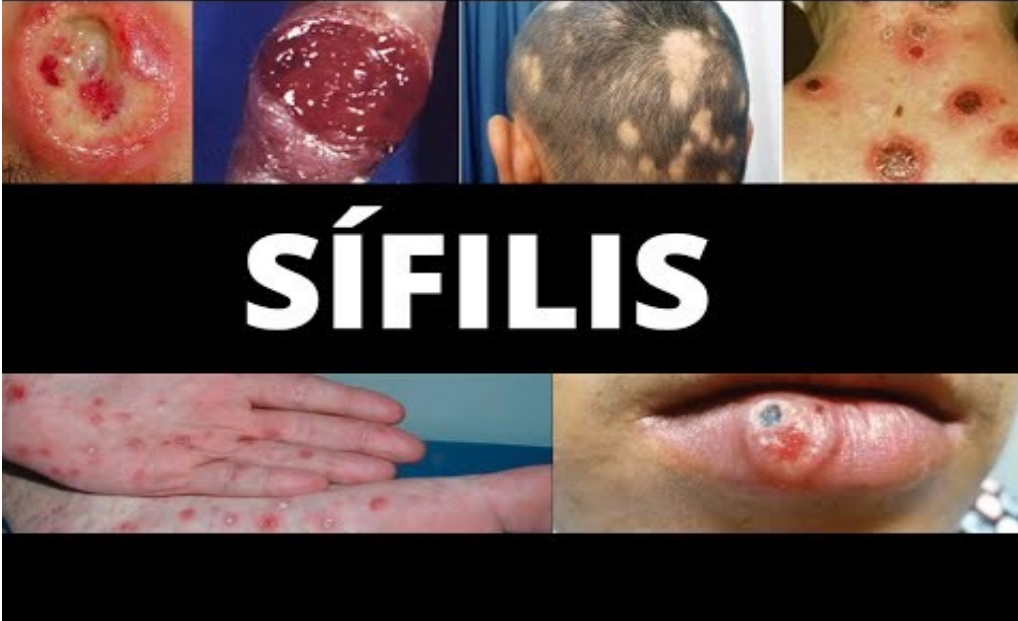

Los países de América registran la mayor incidencia mundial de sífilis

Los países de América registran la mayor incidencia mundial de sífilis, con 3,37 millones de casos, o 6,5 infectados por cada mil personas), informó la Organización Panamericana de la Salud (OPS).

Pese a que la sífilis es un padecimiento bacteriano de transmisión sexual prevenible y curable, los casos mundiales aumentaron en más de un millón en 2022, alcanzando un total de ocho millones, es decir, el continente americano alberga el 42% de las nuevas infecciones.

La OPS reportó que entre 2020 y 2022, los nuevos casos de sífilis entre adultos de 15 a 49 años se incrementaron un 30% en América.

En un informe sobre enfermedades virales e infecciosas de transmisión sexual, la agencia de la ONU atribuyó este aumento a diversos factores entre los que destacó la concienciación insuficiente sobre la enfermedad; la desigualdad en el acceso a los servicios de salud, diagnóstico y tratamiento; y el estigma que persiste en torno a las enfermedades de transmisión sexual y que a menudo disuade a las personas de buscar asistencia médica.

El director de la OPS afirmó que es posible eliminar la sífilis y la sífilis congénita, pero agregó que eso “exige un enfoque integral que aborde la alta prevalencia de la enfermedad en la población general, protegiendo a todos”.

“Los países deben reafirmar su compromiso político y acelerar el paso para poner fin a esta enfermedad prevenible y curable”

agregó Jarbas Barbosa.

[ONU](#)

SIFILIS PRIMARIA



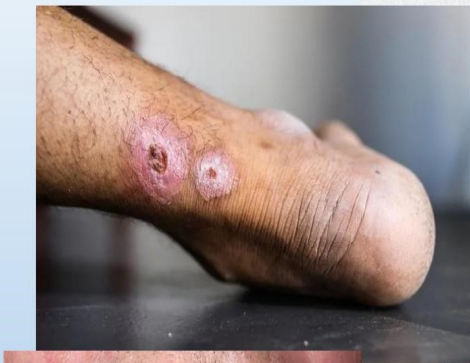

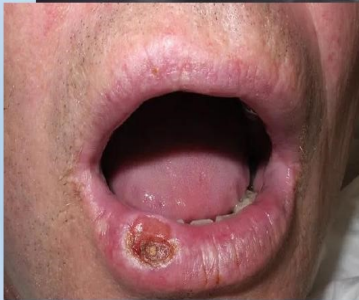

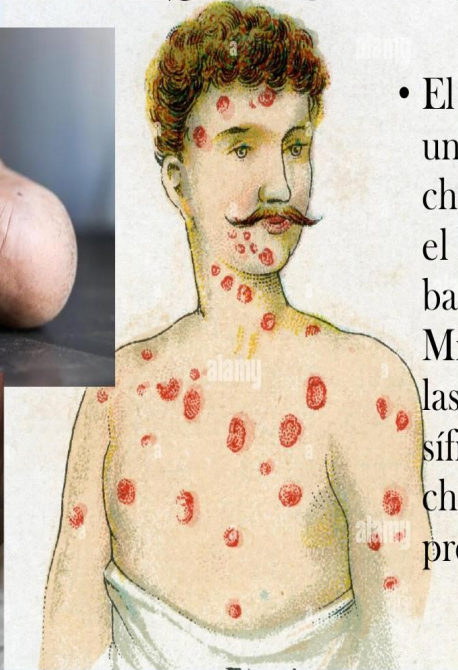

- El primer signo de sífilis es una pequeña llaga, llamada chancro. La llaga aparece en el lugar por donde la bacteria entró a su cuerpo. Mientras que la mayoría de las personas infectadas con sífilis presentan solo un chancro, algunas personas presentan varios de ellos.

LA SIFILIS SE DESARROLLA EN TRES FASES



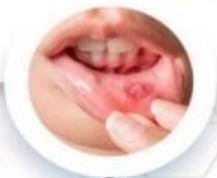

FASE PRIMARIA

En esta fase, aparece un chancro indoloro en los genitales, el ano o la boca. ¡Cuidado! A menudo, esta úlcera desaparece sin tratamiento, haciendo que la fase primaria pase desapercibida.



FASE SECUNDARIA

Manchas en la piel, erupciones, fiebre y dolor muscular se manifiestan. Estos síntomas pueden desaparecer, la enfermedad entrar en una fase latente y volver más adelante.



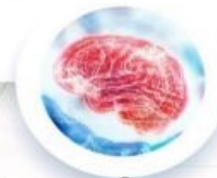

FASE TERCIARIA

Si se ignora, la sífilis puede atacar el cerebro, nervios, vasos sanguíneos, hígado, articulaciones y huesos, llevando incluso a demencia o la muerte.

Referencias bibliográficas

Agustí C, Mascort J, Casabona J. El rompecabezas de las ITS: causas plurales, impacto profundo. Atención Primaria [Internet]. 2024 [citado 24 jun 2024]; 56(5). Disponible en: <https://www.ncbi.nlm.nih.gov/pmc/articles/PMC10864843/>

Atalaia-Barbacena H, Lopes CI, Lopes IM, Howell Monteiro P. Syphilitic Stomatitis: Raising Awareness on an Often-Overlooked Presentation of Secondary Syphilis. European journal of case reports in internal medicine [Internet]. 2024 [citado 26 jun 2024]; 11(5). Disponible en: <https://www.ncbi.nlm.nih.gov/pmc/articles/PMC11073605/pdf/4416.pdf>

Barth FV, Polay JPG, Ost C. Epidemiological analysis of congenital syphilis in the State of Paraná, Brazil. Revista da Associacao Medica Brasileira (1992) [Internet]. 2024 [citado 26 jun 2024]; 70(4). Disponible en: <https://www.ncbi.nlm.nih.gov/pmc/articles/PMC11068377/pdf/1806-9282-ramb-70-4-e20231170.pdf>

Basheer MB, Mohamed Buhary T, Friday D. The Great Imitator: The Many Faces of Syphilitic Skin Presentations. Cureus [Internet]. 2024 [citado 26 jun 2024]; 16(4). Disponible en: <https://www.ncbi.nlm.nih.gov/pmc/articles/PMC11135388/pdf/cureus-0016-00000059281.pdf>

Bellou G, Zaharopoulou E, Giannoukos A, Kosmopoulou O, Tzouvala M. Cutaneous Eruption in a Crohn's Disease Patient Under Tumor Necrosis Alpha Inhibitor Treatment: A Rare Case of Syphilis.

Cureus [Internet]. 2024 Mar [citado 26 jun 2024]; 16(3). Disponible en: <https://www.ncbi.nlm.nih.gov/pmc/articles/PMC11046165/pdf/cureus-0016-00000057003.pdf>

Cantu Lopez C, Herrera-Gonzalez S, Shammoun D, Dacosta TJ, Bains Y. The Great Mimicker Gets Caught: A Rare Case of Syphilis in the Gastrointestinal Tract. Cureus [Internet]. 2024 Apr [citado 26 jun 2024]; 16(4). Disponible en: <https://www.ncbi.nlm.nih.gov/pmc/articles/PMC11132664/pdf/cureus-0016-00000059222.pdf>

Chacón YV, García YGM, González IB, del Valle KMR, Renón MTD. Condiloma latum como manifestación del secundarismo sífilítico. Belize Journal of Medicine [Internet]. 2024 [citado 24 jun 2024]; 13(1). Disponible en: <https://www.bjomed.org/index.php/bjm/article/download/404/201>

Chalia P, Factor Z, Mamarabadi M. Ocular Syphilis and Syphilitic Meningitis as the Initial Symptoms of Neurosyphilis in an HIV-Negative Patient: A Case Report. Cureus [Internet]. 2024 Apr [citado 26 jun 2024]; 16(4). Disponible en: <https://www.ncbi.nlm.nih.gov/pmc/articles/PMC11070191/pdf/cureus-0016-00000057675.pdf>

Cheng Y, Qi T, Gu X. A Case of Perianal Annular Rash: Atypical Presentation of Recurrent Secondary Syphilis. Infection and drug resistance [Internet]. 2024 [citado 26 jun 2024]; 17. Disponible en: <https://www.dovepress.com/getfile.php?fileID=100144>

Chittle AD, Sandstrom P, Cox J, Tsang RSW. Treponemal point-of-care tests for syphilis. CMAJ : Canadian Medical Association journal = journal de l'Association medicale canadienne [Internet]. 2024 [citado 26 jun 2024]; 196(20). Disponible en: <https://www.ncbi.nlm.nih.gov/pmc/articles/PMC11142022/pdf/196e702.pdf>

Chomean S, Puttaruk P, Khamsophar P, Fukpo W, Kaset C. Evaluation of rapid diagnostic test kits for detection of Treponema pallidum antibody. PloS one [Internet]. 2024 [citado 26 jun 2024]; 19(5). Disponible en: <https://www.ncbi.nlm.nih.gov/pmc/articles/PMC11135684/pdf/nihpp-rs4169007v1.pdf>

Das P, Singh GK, Cheema S, Sapra D, Das NK, Mukhida SS. Dermoscopy aiding diagnosis of nodular granulomatous secondary syphilis. Indian journal of dermatology, venereology and leprology [Internet]. 2024 Apr 29 [citado 26 jun 2024]. Disponible en: <https://ijdv.com/view-pdf/?&article=c86a4a5bb993e75c643542965b3439f5hMF5JtpgSUaTvq==>

de **O**liveira Santos JBL, de Souza Silva F, de Oliveira TR, de Souza Batista AC, de Carvalho VT, Suto CSS. Perfil epidemiológico da sífilis em macrorregiões de saúde da Bahia, 2018–2022. Revista Enfermagem Contemporânea [Internet]. 2024 [citado 24 jun 2024]; 13. Disponible en: <https://www5.bahiana.edu.br/index.php/enfermagem/article/download/5556/5130>

de **V**ega LF, de la Torre García J, Farfante JS, Rodríguez MC. Documento de expertos de la AEDV para el manejo de la sífilis. Actas Dermo-Sifiliográficas [Internet]. 2024 [citado 24 jun 2024]. Disponible en: <https://www.sciencedirect.com/science/article/pii/S0001731024003399>

Dobbs T, Staneva M. Resurgent Maternal and Congenital Syphilis in Mississippi-Pathways for Prevention. JAMA health forum [Internet]. 2024 [citado 26 jun 2024]; 5(6). Disponible en: <https://jamanetwork.com/article.aspx?doi=10.1001/jamahealthforum.2024.1278>

García YG, Mariño KT, Ávila EH. Sífilis temprana adquirida latente. Informe de caso. Mediciego [Internet]. 2024 [citado 24 jun 2024]; 30. Disponible en: <https://revmediciego.sld.cu/index.php/mediciego/article/download/3914/4135>

Gu X, Lu H, Yang Y, Zhu L, Shi M, Guan Z, et al. Could ceftriaxone be a viable alternative to penicillin for the treatment of ocular syphilis? Antimicrobial agents and chemotherapy [Internet]. 2024 [citado 26 jun 2024]; 68(6). Disponible en: <https://journals.asm.org/doi/reader/10.1128/aac.00080-24>

Guerrero Muñoz C, Castañeda Agredo A, Romero Valle MJ, Silva Silva AM, León Del Campo M, Azpirtarte Sánchez C, et al. Beyond Tumors: Gastric Syphilis Emulating a Gastric Neoplasia. Medicina (Kaunas, Lithuania) [Internet]. 2024 [citado 26 jun 2024]; 60(4). Disponible en: <https://www.ncbi.nlm.nih.gov/pmc/articles/PMC11052094/pdf/medicina-60-00629.pdf>

Hunt JH, Laeyendecker O, Rothman RE, Fernandez RE, Dashler G, Caturegli P, et al. A Potential Screening Strategy to Identify Probable Syphilis Infections in the Urban Emergency Department Setting. Open forum infectious diseases [Internet]. 2024 [citado 26 jun 2024]; 11(5). Disponible en: <https://www.ncbi.nlm.nih.gov/pmc/articles/PMC11135134/pdf/nihpp-rs4169007v1.pdf>

Kuma A, Tadesse SA, Girma A. Meningo-vascular Syphilis Presenting as Acute Ischemic Stroke in an HIV + Young Adult: A Case Report and a Brief Literature Review. International medical case reports journal [Internet]. 2024 [citado 26 jun 2024]; 17. Disponible en: <https://www.ncbi.nlm.nih.gov/pmc/articles/PMC11162190/pdf/imcrj-17-581.pdf>

Laurentino ACN, Ramos BA, Lira CdS, Lessa IF, Taquette SR. Atenção à saúde dos parceiros sexuais de adolescentes com sífilis gestacional e seus filhos: uma revisão integrativa. Ciência Saúde Coletiva [Internet]. 2024 [citado 24 jun 2024]; 29. Disponible en: <https://www.scielo.org/pdf/csc/2024.v29n5/e12162023/pt>

Majid H, Ali S, Raza FA, Jabeen S, Majid H, Sheikh A, et al. Neurosyphilis with sequential respiratory complications: A case report highlighting diagnostic and treatment challenges. SAGE open medical case reports [Internet]. 2024 [citado 26 jun 2024]; 12. Disponible en: https://www.ncbi.nlm.nih.gov/pmc/articles/PMC11138193/pdf/10.1177_2050313X241256825.pdf

Mandal S, Tayyab H, Mandal SC, Sideeg A. Co-infectious Uveitis With Syphilis and Lyme Disease: A Case Report. Cureus [Internet]. 2024 Apr [citado 26 jun 2024]; 16(4). Disponible en: <https://www.ncbi.nlm.nih.gov/pmc/articles/PMC11102814/pdf/cureus-0016-00000058608.pdf>

Mansilla S, Pouy A, Brito N, Domínguez F, Muniz N, Misa R. Presentaciones de la sífilis anorrectal: la gran simuladora. Rev argent coloproctología [Internet]. 2024 [citado 24 jun 2024]. Disponible en: <https://revistasacp.com/index.php/revista/article/download/244/543>

Marichal BYA, Rodríguez YS, Marrero YG, García DL. Síndrome nefrótico como consecuencia de una sífilis secundaria. Presentación de un caso. Revista Científica Estudiantil de Ciencias Médicas de Matanzas [Internet]. 2024 [citado 24 jun 2024]; 4(1). Disponible en: <https://revmedest.sld.cu/index.php/medest/article/download/218/260>

Miramontes-Buiza L, Lona-Reyes JC, Pérez-Ramírez RO, Magallón-Picazo D, Cordero-Zamora A, Gómez-Ruiz LM, et al. Asociación del consumo de drogas ilícitas en mujeres embarazadas y sífilis congénita en un Hospital Público de México. Revista Argentina de Microbiología [Internet]. 2024 [citado 24 jun 2024]; 56(1). Disponible en: <https://www.sciencedirect.com/science/article/pii/S0325754123000585>

Monteiro MFSL, Gontijo ÉEL, de Sousa TR, Jurema HC. Sífilis congênita e gestacional: eficácia dos medicamentos e atuação farmacêutica. Brazilian Journal of Health Review [Internet]. 2024 [citado 24 jun 2024]; 7(3). Disponible en: <https://ojs.brazilianjournals.com.br/ojs/index.php/BJHR/article/download/69468/49144>

Montiel Centurión JN, Da Ponte Rojas MN, Gómez Núñez MG, Martino BD, Aldama Caballero AB. Estado reaccional de enfermedad de Hansen como causa de fiebre de origen desconocido. Revista Virtual de la Sociedad Paraguaya de Medicina Interna [Internet]. 2024 [citado 24 jun 2024]; 11(1). Disponible en: <http://scielo.iics.una.py/pdf/spmi/v11n1/2312-3893-spmi-11-01-e11142404.pdf>

Montoya PFC, Valenzuela JA, Montecinos MG, Minaeff NC. Chancro palpebral como manifestación de sífilis congénita: reporte de un caso. Revista Chilena de Infectología [Internet]. 2024 [citado 24 jun 2024]; 41(3). Disponible en: <https://revinf.cl/index.php/revinf/article/download/2061/991>

Murata Y, Yoshida A, Suzuki E, Ogawa A, Murauchi K, Hoshi M, et al. A descriptive epidemiology in syphilis in Tokyo, 2019-2022. Japanese journal of infectious diseases [Internet]. 2024 [citado 26 jun 2024]. Disponible en: https://www.jstage.jst.go.jp/article/yoken/advpub/0/advpub_JJID.2024.012/pdf-char/en

Musonda P, Halwiindi H, Kaonga P, Ngoma-Hazemba A, Simpungwe M, Mweemba M, et al. HIV, syphilis and sexual-risk behaviours' prevalence among in-and out-of-school adolescent girls and young women in Zambia: A cross-sectional survey study. PloS one [Internet]. 2024 [citado 26 jun 2024]; 19(6). Disponible en: <https://www.ncbi.nlm.nih.gov/pmc/articles/PMC11152284/pdf/nihpp-rs4169007v1.pdf>

Patel M, Gioia P, Jha P. Follmann Balanitis: An Unusual Case of Syphilis. WMJ : official publication of the State Medical Society of Wisconsin [Internet]. 2024 May [citado 26 jun 2024]; 123(2). Disponible en: <https://wmjonline.org/wp-content/uploads/2024/123/2/144.pdf>

Patil S, Li X, Liu P, Dai Y, Zhu X, Li J, et al. A Retrospective Cohort Study on Treponema pallidum Infection: Clinical Trends and Treatment Outcomes for Congenital Syphilis in Guangxi, China (2013-2023). Infection and drug resistance [Internet]. 2024 [citado 26 jun 2024]; 17. Disponible en: <https://www.ncbi.nlm.nih.gov/pmc/articles/PMC11180462/pdf/idr-17-2351.pdf>

Pérez-Cortés S, Fernández-Cuevas L, Herrera-Bringas D, Sandoval-Martínez V. Alopecia sifilítica. Comunicación de dos casos. Revista del Centro Dermatológico Pascua [Internet]. 2024 [citado 24 jun 2024]; 32(2). Disponible en: <https://www.medigraphic.com/cgi-bin/new/resumen.cgi?IDARTICULO=115493>

Puttur N, Deokar S, Lakhey K, Raman A. A Unique Presentation of Secondary Syphilis With Painful Target Lesions. Cureus [Internet]. 2024 [citado 26 jun 2024]; 16(4). Disponible en: <https://www.ncbi.nlm.nih.gov/pmc/articles/PMC11097706/pdf/cureus-0016-00000058382.pdf>

Ribeiro RS, Sasaki N, Queiroz AMA, Ferreira ACM, Segura GS, Santos M, et al. Factors influencing the positivity of diagnostic tests for congenital syphilis. Revista da Associacao Medica Brasileira (1992) [Internet]. 2024 [citado 26 jun 2024]; 70(5). Disponible en: <https://www.ncbi.nlm.nih.gov/pmc/articles/PMC11042790/pdf/1806-9282-ramb-70-05-e20231006.pdf>

Romero E, Rodríguez-Riveros MI, Ríos-González CM. Conocimientos y prácticas sobre sífilis materna y congénita en adolescentes embarazadas en un Hospital General de Paraguay: estudio cualitativo. Medicina clínica y social [Internet]. 2024 [citado 24 jun 2024]; 8(1). Disponible en: http://scielo.iics.una.py/scielo.php?pid=S2521-22812024000100118&script=sci_arttext

Silva RRC, Filgueiras CA. A QUÍMICA EA SÍFILIS: UM PERCURSO HISTÓRICO. Química Nova [Internet]. 2024 [citado 24 jun 2024]; 47(3). Disponible en: <https://www.scielo.br/j/qn/a/L5whzmxPJyJhxnWvWbnBMgp/?format=pdf&lang=pt>

Silverio Lopez R, Gandi V, Hasan SA. Ocular Syphilis as a Primary Manifestation of Neurosyphilis: A Case Report. Cureus [Internet]. 2024 May [citado 26 jun 2024]; 16(5). Disponible en: <https://www.ncbi.nlm.nih.gov/pmc/articles/PMC11146461/pdf/cureus-0016-00000059651.pdf>

Slyk A, Hedman M, Wikström A. A Rare Case of Widely Disseminated Syphilis. *Acta dermato-venereologica* [Internet]. 2024 May 30 [citado 26 jun 2024]; 104. Disponible en: <https://www.ncbi.nlm.nih.gov/pmc/articles/PMC11161808/pdf/ActaDV-104-27983.pdf>

Supronowicz Ł, Rogalska M. Syphilitic hepatitis. *Clinical and experimental hepatology* [Internet]. 2024 [citado 26 jun 2024]; 10(1). Disponible en: <https://www.ncbi.nlm.nih.gov/pmc/articles/PMC11100338/pdf/CEH-10-52629.pdf>

Tamayo-Mariño K, Osorio-Almeida JE, Del-Río-Boullón T, Ruz-Domínguez J. Caracterización de pacientes con serología reactiva. Un estudio de cinco años. *Revista Médica Electrónica* [Internet]. 2024 [citado 24 jun 2024]; 46. Disponible en: http://scielo.sld.cu/scielo.php?pid=S1684-18242024000100030&script=sci_arttext&lng=pt

Uygun GG, Darici D, Cil MG, Bastug Z, Misirli CH. Moyamoya Syndrome Secondary to Coinfection of Meningovascular Neurosyphilis and Acquired Immunodeficiency Syndrome. *Cureus* [Internet].

2024 May [citado 26 jun 2024]; 16(5). Disponible en: <https://www.ncbi.nlm.nih.gov/pmc/articles/PMC11184355/pdf/cureus-0016-00000060579.pdf>

Xie Q, Tang Y, Shen L, Yang D, Zhang J, Luo Q. Immunophenotypic variations in syphilis: insights from Mendelian randomization analysis. *Frontiers in immunology* [Internet]. 2024 [citado 26 jun 2024]; 15. Disponible en: <https://www.ncbi.nlm.nih.gov/pmc/articles/PMC11061532/pdf/fimmu-15-1380720.pdf>

Zulu EM, Herlihy JM, Duffy CR, Mwananyanda L, Chilengi R, Forman L, et al. Single-test syphilis serology: A case of not seeing the forest for the trees. *PloS one* [Internet]. 2024 [citado 26 jun 2024]; 19(5). Disponible en: <https://www.ncbi.nlm.nih.gov/pmc/articles/PMC11081208/pdf/nihpp-rs4169007v1.pdf>



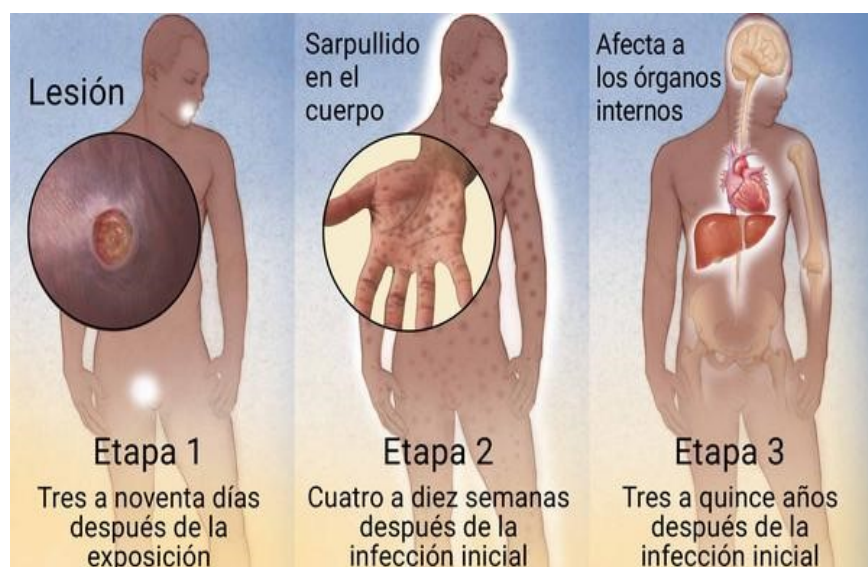

Boletín bibliográfico



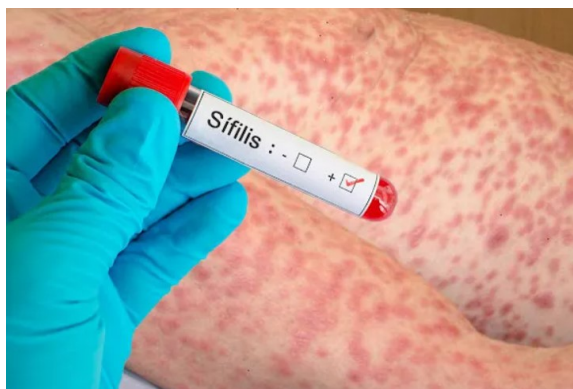

Elaborado por:

Grupo Gestión de Información en Salud
Centro Provincial Información de Ciencias Médicas Camagüey, 2024.

<http://www.cmw.sld.cu/pagina/2023/01/12/boletin-bibliografico>

DESCRIPTORES

DeCS

SÍFILIS / epidemiología

SÍFILIS / transmisión

MeSH

SYPHILIS /epidemiology

SYPHILIS / transmission

Límites:

Fecha de publicación: 2024

Idiomas:

Español/Ingles/Portugués

Publicaciones académicas (arbitradas)

Texto completo: PDF/Html

BASES DE DATOS Y SITIOS CONSULTADOS



Wiley Online Library